



INFORME RADIOLÓGICO

PACIENTE: GAMBOA CASTILLO SEGUNDO

EDAD: 41 AÑOS SEXO: M

SOLICITADO POR DR. (A): HERWIN EULOGIO.

FECHA: 01/09/2025



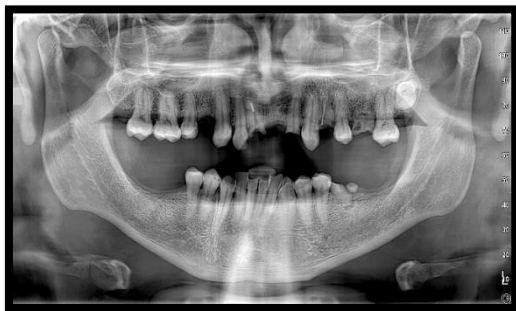

A la evaluación de la Radiografía Panorámica (2D) se observa:

1. Presencia parcial de placa dental mineralizada (**tártaro**).
2. Edéntulo parcial superior e inferior.
3. Ausencia de piezas 18, 14, 21, 38, 37, 46, 47, 48.
4. Pieza 13, desgaste dentario incisal (**atrición**).
5. Pieza 12, **pérdida parcial de estructura corono-mesial**.
6. Pieza 11, **obturación de conducto en su tercio apical. Pérdida de estructura coronaria**.
7. Pieza 22, **pérdida de estructura coronaria**.
8. Pieza 24, **obturación de conducto en mesial**. Pérdida de estructura coronaria.
9. Piezas 26, 36, **remanente radicular**.
10. Pieza 28, **retenida, en posición semitransversal**, con su corona proyectada sobre la tuberosidad del maxilar superior del lado izquierdo.
11. Piezas anteroinferiores, apiñamiento dentario. **Pérdida parcial del borde incisal**.
12. Múltiples giroversiones dentarias.

Atentamente

GABRIEL GARCÍA DRAGO
RADIÓLOGO ORAL Y MAXILOFACIAL
COP 20399 - RNE 382